

Reconstrucción de defecto alveolar simultáneo a extracción de implante debido a peri-implantitis avanzada



Dr. Alberto Monje
Especialista en Periodoncia
Clínica CICOM| Badajoz



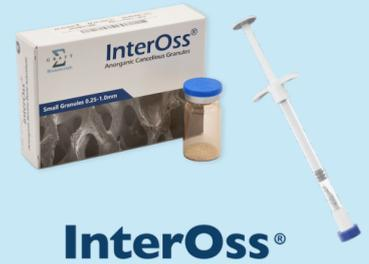

InterOss®



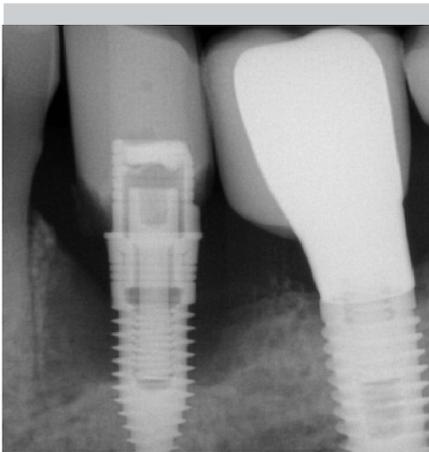

Pérdida ósea alrededor de implante



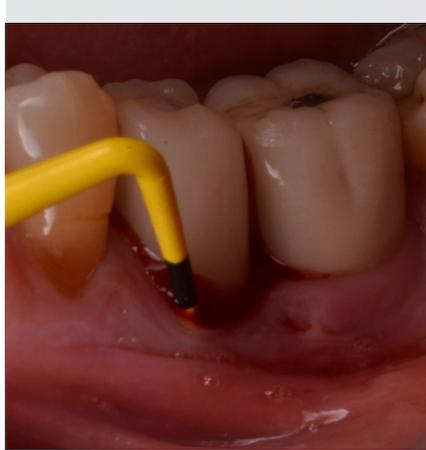

Sondaje profundo



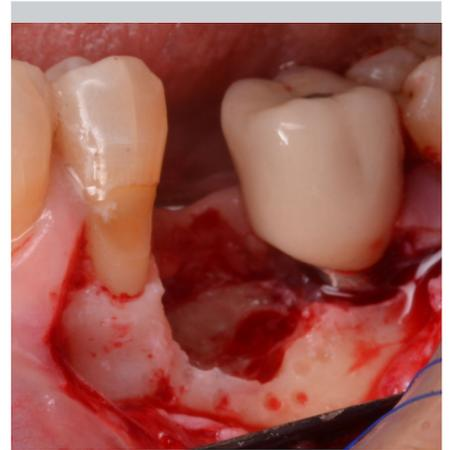

Dimensiones el defecto después de la extracción



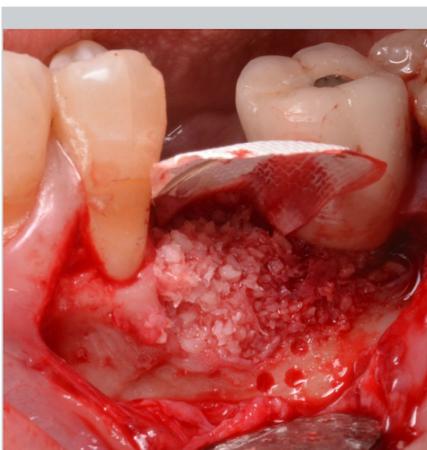

ROG mediante InterOss y membrana reabsorbible



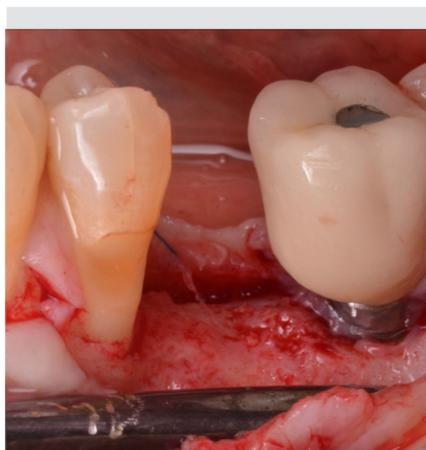

Evolución a los 4 meses.
Vista lateral



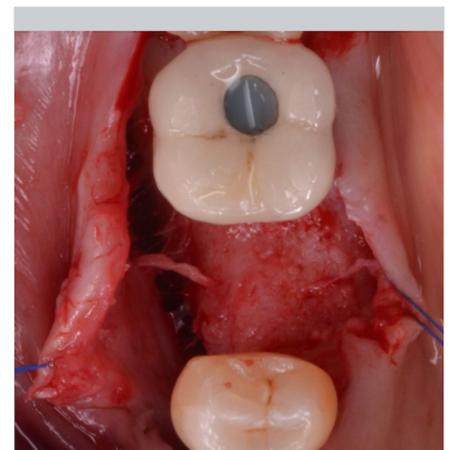

Evolución a los 4 meses.
Vista oclusal