### CASO CLÍNICO

# Aumento vertical con colocación silumtánea de implantes en mandíbula posterior



**Dr. Ramón Gómez Meda** 

## ¿Por qué has escogido las membranas Cytoplast™ para este caso?

"El beneficio principal por el que uso membranas no reabsorbibles con refuerzo de titanio Cytoplast™ es que evito ir a una 2ª área quirúrgica, de manera que reduzco mucho tanto la morbilidad del paciente como el tiempo quirúrgico".

"Además me permite colocar los implantes de forma simultánea".





### Aumento vertica con colocación silumtánea de implantes en mandíbula posterior

Dr. Ramón Gómez Meda de Clínica Dental MEDA (León)



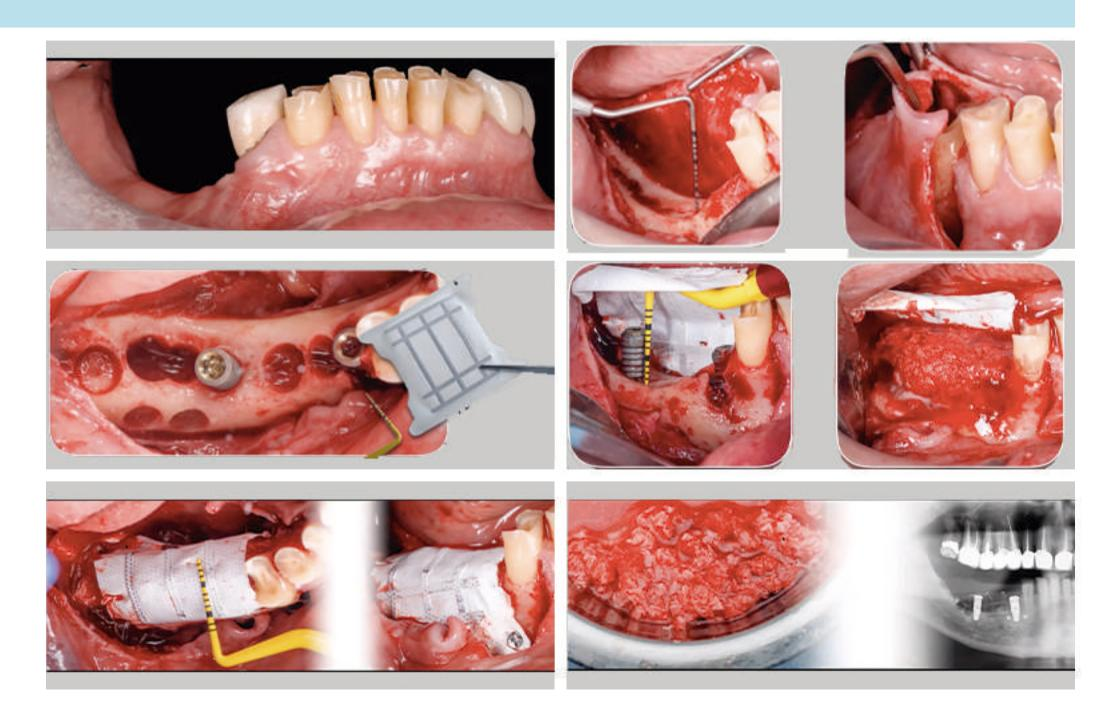

### Aumento vertica con colocación silumtánea de implantes en mandíbula posterior

Dr. Ramón Gómez Meda de Clínica Dental MEDA (León)









