Tratamiento de periimplantitis: cirugía resectiva y regenerativa[4]

Nart J., Vallés C., Pujol A., Martí M.

Examen clínico y radiográfico de la periimplantitis observando una pérdida ósea vertical.

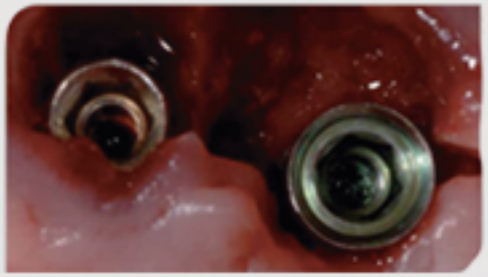

Defecto semicircunferencial sin pérdida de pared vestibular en 2.5 y dehiscencia parcial vestibular y pérdida de la pared palatina en 2.6.

Colocación aloinjerto con antibiótico (Osteomycin) y membrana de reabsoribicón lenta Cytoplast RTM.

Después de 10 días se retira la sutura.

Se observa reducción de la PS de 4-5mm, ausencia de sangrado al sondaje y recesión de 1,5mm en platino del implante en 2.6.

A nivel radiográfico, se observa un relleno ¢oseo completo.

CYTOPLAST™ RTM Collagen

OSTEOmycin™ Mastering Bone Infection

salu MYCIN™ VANCOMICINA